

Proceso de atención del equipo de heridas en un paciente politraumatizado grave con daño tisular profundo

*Ardiles Lidia Rita Lic. En Enfermería
León Héctor Abel Lic. En Enfermería
Carballo María Laura Dra. Cirugía Plástica
Ezequiel Román Dr. Traumatólogo*

INTRODUCCION

Paciente de 17 años derivado de la Red sufrió un accidente en vía pública con fractura en miembro inferior Derecho con tutores externos evoluciono con infección de partes blandas en miembro inferior izquierdo por lo que es derivado al Hospital El Cruce.

METODOS

Utilización de Sistema de Vacío Compactación (sivaco)

RESULTADOS

Evolución favorable del miembro injuriado asociado al tratamiento local de la herida, se prepara el lecho usando distintas estrategias en tratamiento, ya que el lecho presentaba signos clínicos de biofilm.



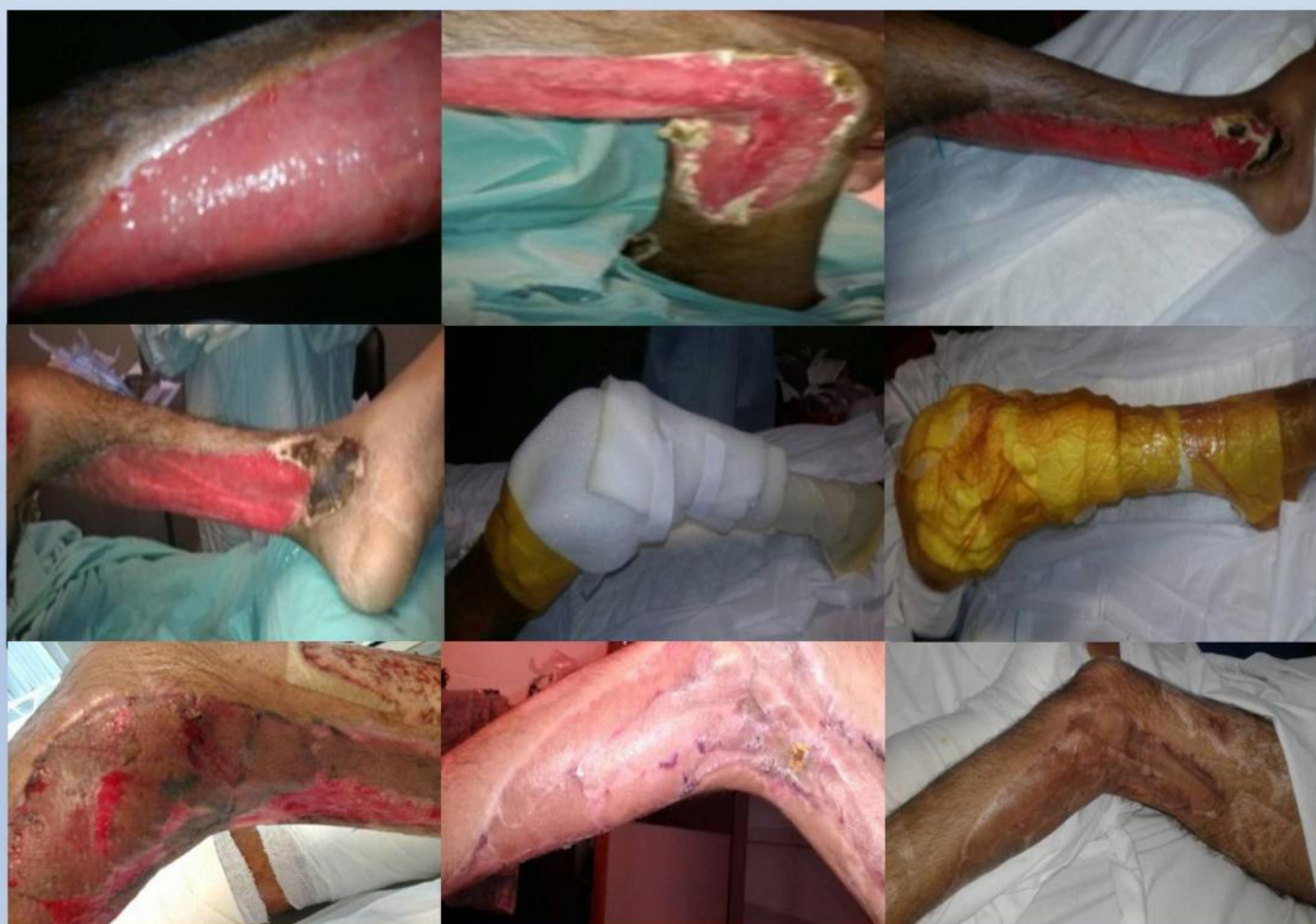

RESULTADOS

El equipo de heridas a través de un trabajo estratégico e interdisciplinario logro el cierre de la herida del miembro inferior izquierdo y la regeneración tisular con recuperación motora, de ambulación del paciente para su re inserción en la comunidad en el plazo de un año.